

社團法人台灣之心愛護動物協會
2023「援」來「救」是你，流浪動物醫助計畫
執行成果報告

一、計畫目的：針對街頭上因外力而受傷的無主流浪動物進行救援，他們可能遭受諸如：車禍、捕獸缺、橡皮筋網綁等需要緊急醫療行為的意外，許多社會大眾在進行救援活動前，可能會因為龐大的醫療費用壓力而卻步，而致力於救援的善心人士也可能因為不忍直視牠們的苦痛，而繼續選擇救援，但卻讓自身的生活左支右絀，為避免心有餘而力不足的情況不斷發生，希望透過此計畫，讓前線人員能更沒有後顧之憂地進行救援，召集更多人正視流浪動物生存權利，並竭力為每隻流浪動物找尋境內或境外（美、加、德國等地）的新家。

二、勸募成果：自112年01月01日起至112年12月31日止，共募得99,780元整。

三、執行成果：

事由	動物
急難救助醫療費	H05538夾子園
急難救助醫療費	H06073甘迺迪
急難救助醫療費	H06138Twice
急難救助醫療費	H06208該該
急難救助醫療費	H06226小橡
急難救助醫療費	H06235Heibi
急難救助醫療費	H06288嘴追
急難救助醫療費	H06516黑皮
急難救助醫療費	H06560搖搖
急難救助醫療費	跛腳黑
急難救助醫療費	拔牙公
急難救助醫療費	H06727Hook
急難救助醫療費	魚丸
急難救助醫療費	H06873龍眼
急難救助醫療費	摘脾貓
急難救助醫療費	H05758班傑明
急難救助醫療費	H05757勾錐

動物編號	H05538夾子園	動物編號	H06073甘迺迪
救援故事	<p>有位在苗栗公館的通報人在之前通報有隻狗狗中了獸夾，但因當時警覺心較高，且傷口已經復原得差不多因此就沒有繼續捕捉治療，但這次通報人又再次通報狗狗另一隻手也中了獸夾，於是在3/13第一次架圍籬進行捕捉，但狗狗還是因為警戒沒有進入圍籬無法捕捉，隔天3/14持續誘捕，這次有成功捕捉到狗狗，後續送至沙鹿湖光動物醫院進行治療，但考量到雙手截肢的狗狗無法在野外生存，因此後續詢問到月圓流浪動物照護協會願意協助照顧狗狗後續的照養，讓狗狗可以安穩的過完後續的生活。</p>	救援故事	<p>1/11夥伴前往大甲區一間叫做粉圓的水泥工廠，捕捉未繫浪犬，捕捉到甘迺迪，同時注意到她身上有個對稱的傷口在胸骨的左右兩側。</p> <p>1/12進行絕育手術後，請獸醫師確認傷口狀況，清創後發現狗狗開始出現很喘的狀況，疑似是氣胸，在醫師的協助之下送往毛公館動物醫院進行緊急診療，發現可能是穿刺傷，推測是被空氣槍射出的鋼彈所傷。在醫院氧氣房住院治療，於1/19出院，留置於中途家中，並於1/30復原回置原地。留置期間甘迺迪因為鞭炮與不熟悉的环境刺激，多次破壞中途家中設備，差一點逃脫，讓大家心驚膽顫，所幸復原狀況良好~後續也回到了本來生活的地方。</p>
照片		 照片	
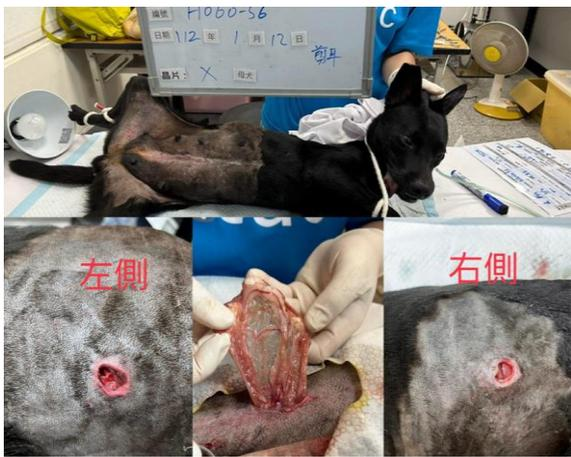

動物編號	H06138Twice	動物編號	H06208該該
救援故事	<p>於苗栗苑裡水坡里的狗點照片裡，發現有隻貓咪身上有橡皮筋的勒痕，脖子以及腹部都各有一條，2/10架設全天候監控的誘捕籠，在2/11晚上10點多成功誘捕，隔天送至易安動物醫院治療，醫師檢查傷口，發現傷口已經有一陣子了，部分的橡皮筋被皮膚再次包覆進去，醫師為Twice清創、縫合傷口，休養後放回原本生活的地方。</p>	救援故事	<p>誘捕該該絕育時，看到她的後腳有一塊肉被削掉，留置在辦公室約4週，每天幫她換包紮，直到傷口復原，休養後放回原本生活的地方。</p>
照片		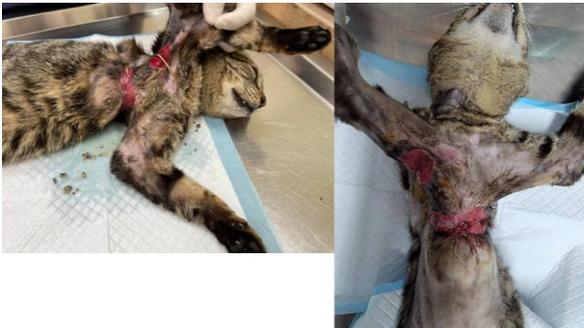 照片	

動物編號	H06226小橡	動物編號	H06235Heibi
救援故事	<p>在家戶訪查行動中，永和機械公司發現了小橡，牠很怕人，脖子似乎被項圈緊勒的黑狗。誘捕第一次時失敗，小橡也不知道鑽進何處跑走了，後來3/29又用圍籬誘捕一次才成功。奇妙的是，小橡的脖子傷口並沒有看到項圈，後來送到沙鹿湖光動物醫院，醫師在處理傷口時割開肉芽才發現原來是橡皮筋，幸好傷口並沒有深入切到氣管，因此醫師只有把周圍結締組織清除，傷口照護好後4/28回置。</p>	救援故事	<p>原先單純想帶heibi結紮，但因為看她疑似懷孕，所以先讓她進家門待產，但因貓咪又吵著出去，故先放掉。等heibi生產完後，發現她肚子上有傷口且有越來越嚴重的趨勢，故先誘捕帶至桃園湖光動物醫院醫治。1123.20 帶至桃園湖光檢查左鼠部的傷口。因傷口很深又有感染，決定留下住院處理，3/21、/22連續清創後，3/23做傷口縫合手術(液體麻醉)，3/23後住院觀察及每日清理傷口。傷口癒合後狀況穩定，後續由照護人帶回家照顧。</p>
照片		 照片	
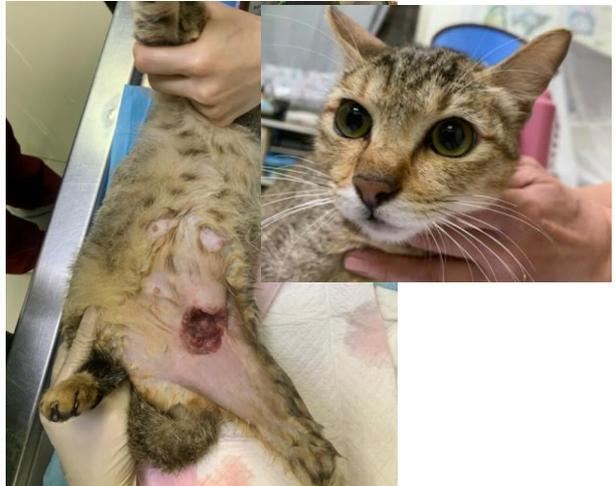

動物編號	H06288嘴追	動物編號	H06516黑皮
救援故事	<p>民眾用塑膠袋+紙箱帶來一隻車禍貓來協會辦公室，原本以為是貓咪大體，打開確認發現貓咪還有微弱氣息，民眾說發現浪貓被車撞，剛剛帶到中山路動物醫院(開街景推測是狗脾氣AH)，然後醫院為貓咪打了麻醉針+消炎針，沒有做其他檢查也沒收費，後來民眾就帶貓咪來協會。(先生一直說是浪貓。沒辦法照顧或多做甚麼，想帶來請我們幫忙)。貓咪後續由協會夥伴帶去沙鹿湖光AH做後續的醫療。歷經千辛萬苦地復原之路後，嘴嘴堅強的活下來且復原良好，後續也由協會夥伴認養。</p>	救援故事	<p>五月十六日下午救援人在工作的店門口看到車禍黑貓滿臉血，馬上帶來醫院看診。發現貓咪有右側眼球脫出、雙眼失明，以及下顎骨聯合處骨折，另外鼻腔有出血以及硬頸瘀血。驗血發現有愛滋病毒感染，跟貧血的狀況。X光下沒有發現胸腹腔出血或是氣胸，但是胃裡食物很多。當天先留院打點滴，安排隔天手術。隔日下午進行氣體麻醉，外科手術先將脫出的眼球摘除，摘除手術時發現眼眶骨也有車禍撞擊造成的裂痕和瘀血，清除瘀血的組織後便縫合眼瞼傷口。接下來固定下顎骨折處，和處理右後肢傷口，最後放置鼻胃管幫助術後進食。術後恢復狀況良好，已於兩周後拆線，並施打第一劑</p>
照片		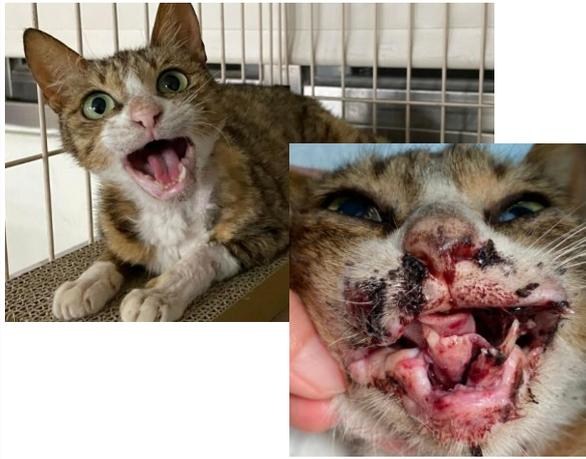 照片	

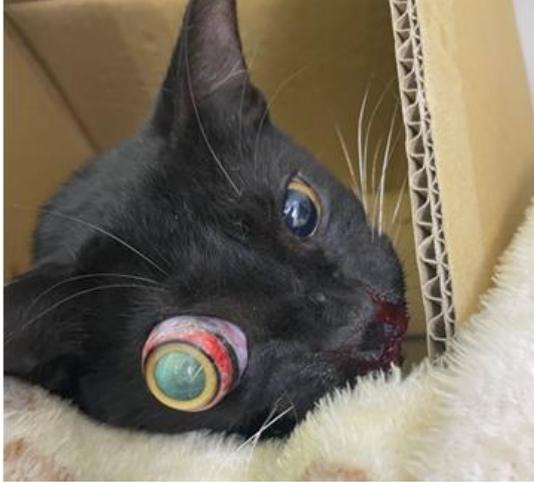

動物編號	H06560搖搖	動物編號	跛腳黑
救援故事	<p>7/11 夥伴在大安區的民峰實業捕捉捕捉未紮浪犬時，捕捉到了搖搖，且發現他的尾巴有受傷。搖搖平常跟其它狗狗住在人煙罕至的砂石廠，在誘捕勘察的過程中發現了現場有好幾隻狗狗的尾巴上方都沒有毛，尤其搖搖更是嚴重到見骨，後來發現兇手原來是平常狗狗們乘涼陰影處上方的機械。經過誘捕後，搖搖在醫院進行了絕育手術及十幾天的尾巴照護休養，並於7/28健康原放。</p>	救援故事	<p>跛腳黑在三峽老街旁的公園已經生活了兩、三年，突然有一天餵養的愛媽發現牠後腳微微抬起，走一步停一下，有舉步維艱的感覺，原本想著觀察看看是否會自行好轉，過了一週多卻仍舊未見改善，於是通報救援人：吳麗卿幫忙，經過兩天的佈署，順利抓到牠。</p> <p>帶來醫院拍攝X光確認骨頭無大礙後，住院觀察腳走路的狀況，診斷為阿基里斯腱斷裂，於7/16進行跟骨肌腱修復手術，術後每天換包紮確認傷口狀況，期間曾給予體內驅蟲，吐出不少蟲體，8/20時因傷口有些微膿樣分泌物，打開清創並採檢送細菌培養，9/8時傷口復原良好，拆線並每日復健。</p>
照片		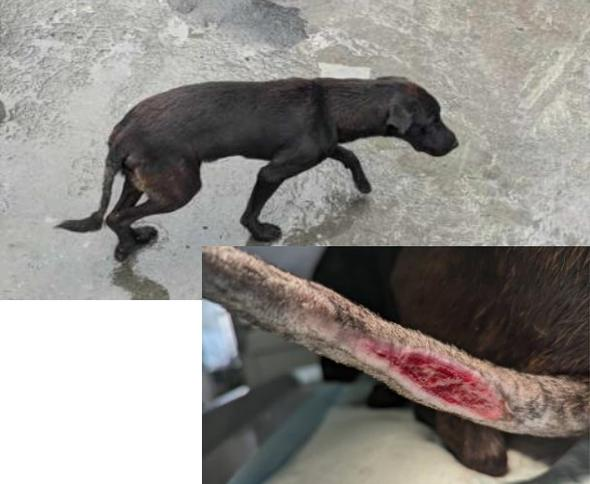 照片	
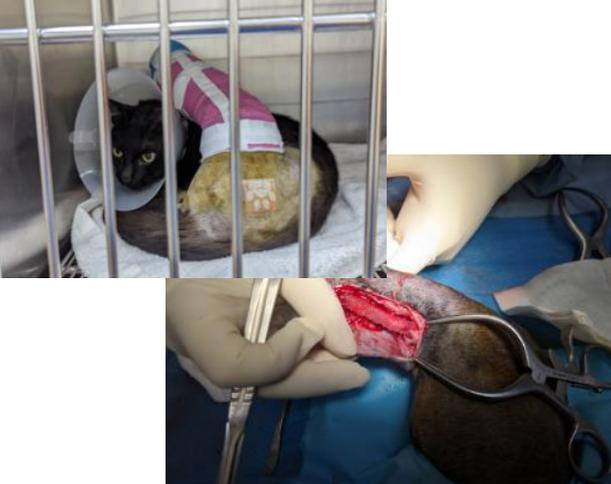

動物編號	拔牙公	動物編號	H06727Hook
救援故事	<p>在三峽安養院附近流浪的孩子，被老奶奶發現一直不停流口水，蒼蠅圍繞著牠打轉，讓人看了很心疼，老奶奶一開始很擔心拔牙完後，沒有牙齒會不能吃飯，在救援人:吳麗卿的安撫解釋下，說服她搖晃的牙齒反而會造成口腔不適，不願意吃飯，甚至吃很少，只有牙齒治療完成才能變成原本健康的孩子，在奶奶的配合下，愛媽順利捕抓成功。</p> <p>入院觀察發現這孩子只願意吃泡軟的飼料及軟食，於是盡快安排兩天後的齒科手術，將搖晃、明顯造成疼痛共計15顆牙齒拔除，麻醉醒來後動物復原狀況良好，食慾恢復正常，出院前已可以正常吃飼料。</p>	救援故事	<p>Hook是在執行全面絕育計劃時誘捕到的年輕母犬，發現眼睛有充血的狀況，後續帶去治療，發現角膜破洞嚴重水腫，醫師評估施做眼球摘除會比較好，後續帶回協會照顧傷口14天後原地回置。</p>
照片		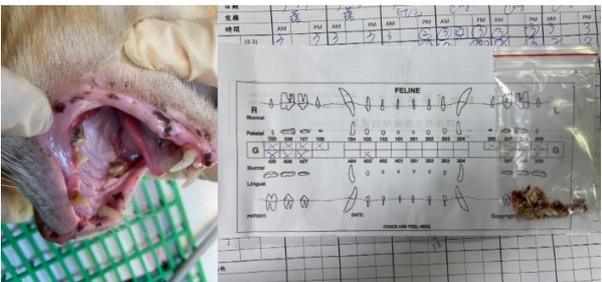 照片	

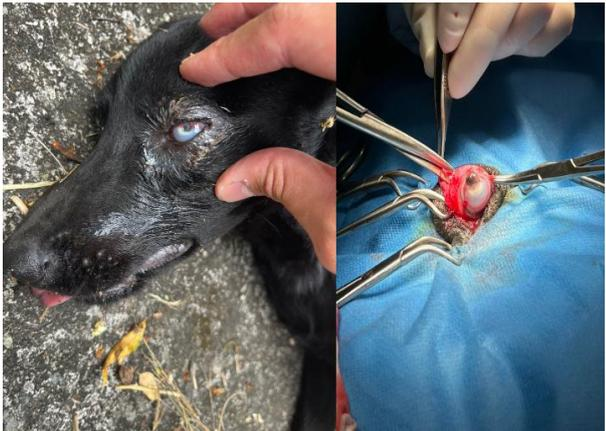

動物編號	魚丸	動物編號	H06873龍眼
救援故事	<p>醫院同仁上班途中,馬路上突然竄出一個白色的身影!仔細一看是左後腳一跛一跛的長毛貓!</p> <p>檢查後發現貓咪左後腳被三條橡皮筋纏繞,已經壞死發出腐爛的味道.....醫生評估後確定需要截肢。因為希望貓咪能夠白白胖胖的,所以取名叫魚丸!</p> <p>魚丸手術後復原良好,已經拆線康復了!後續會幫她找到一個家,讓她健健康康、開開心的生活。</p>	救援故事	<p>龍眼是夥伴自己抓紮時遇到的,抓到後才發現眼球受傷。當時左眼看起來就像剝殼後的龍眼一樣。醫師說需要進行摘除手術,但因太瘦弱且狀況不佳,體內寄生蟲也很多,絕育後留置了一段時間,身體狀況才有辦法進行手術,術後持續留置觀察狀況中,後續協會夥伴也幫龍眼進行送養,現在過著幸福的日子。</p>
照片		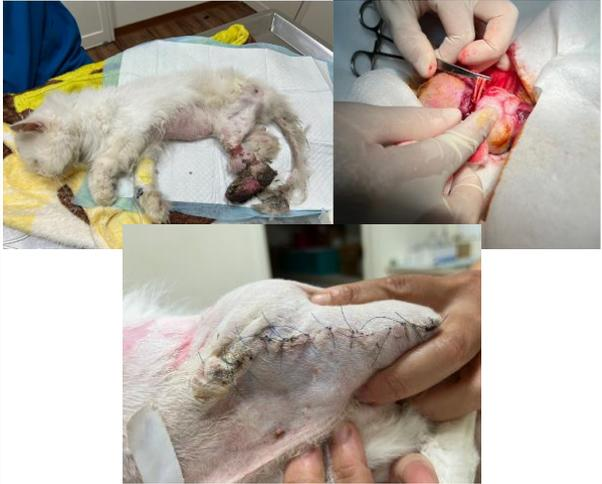 照片	
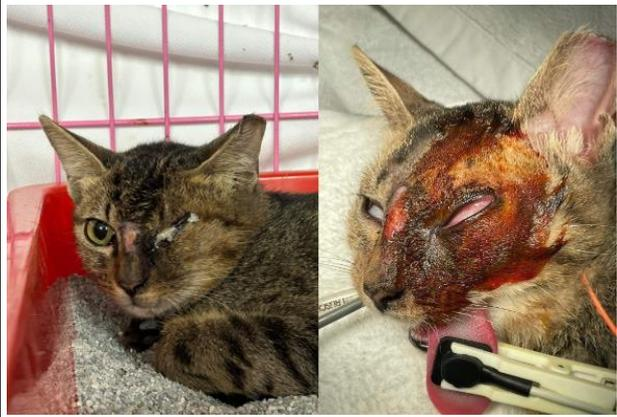

動物編號	摘脾貓	動物編號	H05758班傑明
救援故事	<p>當日TNR一開腹發現血腹狀況。發現該貓脾臟腫大且中間有一處懷疑可能曾經有纏繞的痕跡,多處血液淤積狀況,且有一道蠻深的傷口不斷出血。預估若不把脾臟拿除,貓咪持續生活下去有很有可能死亡,因此建議把脾臟摘除。</p> <p>手術完後給予單次皮下點滴並住院觀察幾天,給予口服藥並請餵養人回去可以的話持續餵藥一週觀察。出院前狀況皆良好,精神食慾便尿皆正常。</p>	救援故事	<p>今年11月底左右,苗栗卓蘭花菇嶺農場的小姐說去年10月左右我們救援的班傑明又不幸中了山豬吊...當天有順利捕捉到他並送往湖光治療。</p> <p>班傑明因為破傷風的關係,嘴巴很緊無法進食且排尿困難,所以有裝鼻胃管以及導尿管,肌肉還是很僵硬,有可能因為破傷風或是焦蟲的原因,導致血檢發炎指數上升,會再繼續追蹤血檢報告以及排尿狀況。</p>
照片		 照片	

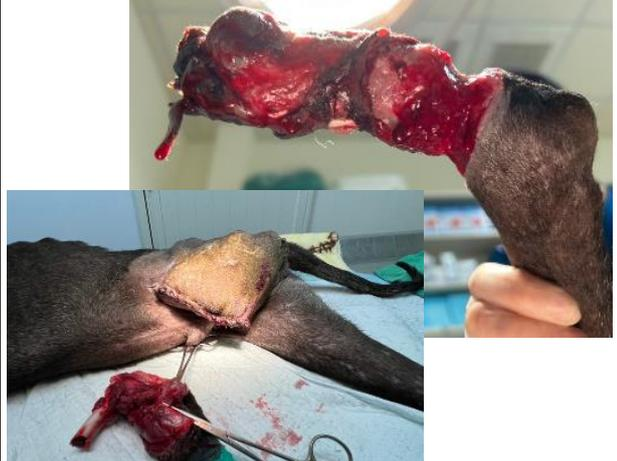

動物編號	H05757勾錐		
救援故事	<p>去年11月左右救援的山豬吊狗狗古錐仔,今年12月被發現背上有一個疑似刀傷的大傷口,後來再次去協助救援並送往湖光治療,小兵醫師有先進行清創傷口,並於12/15號縫合。後續古錐仔傷口已癒合,並且也找到溫暖的家了。</p>		
照片			